Pet Way
DIAGNÓSTICO POR IMAGEM

Radiologia volante/Telerradiologia
Fone:(11)98724-2449

PACIENTE: PUPPY
ESPÉCIE: CANINO
RESPONSÁVEL PELO ANIMAL: RENATA^KAWAHARA
RAÇA: SRD
GÊNERO: Macho
IDADE: 014Y
EXAME: RAIO X
DATA DO EXAME: 02/10/2026 16:16:50
M. V. SOLICITANTE:
INSTITUIÇÃO: CVET VILA MARIANA

LAUDO RADIOGRÁFICO

REGIÕES: Coxal
INCIDÊNCIAS: ventrodorsal

ACHADOS RADIOGRÁFICOS:

- Incongruência articular coxofemoral bilateral.
- Arrasamento acetabular bilateral.
- Discreto remodelamento ósseo de cabeças femorais.
- Linhas de esclerose nos colos femorais (linhas de Morgan).
- Imagens radiográficas compatíveis com Displasia Coxofemoral Bilateral.
- Patelas acompanhando fisiologicamente o posicionamento femoral, sem evidências radiográficas de Luxação.
- Nada mais digno de nota na região em estudo, nesta(s) incidência(s).

Thabata Bayerl Nunes

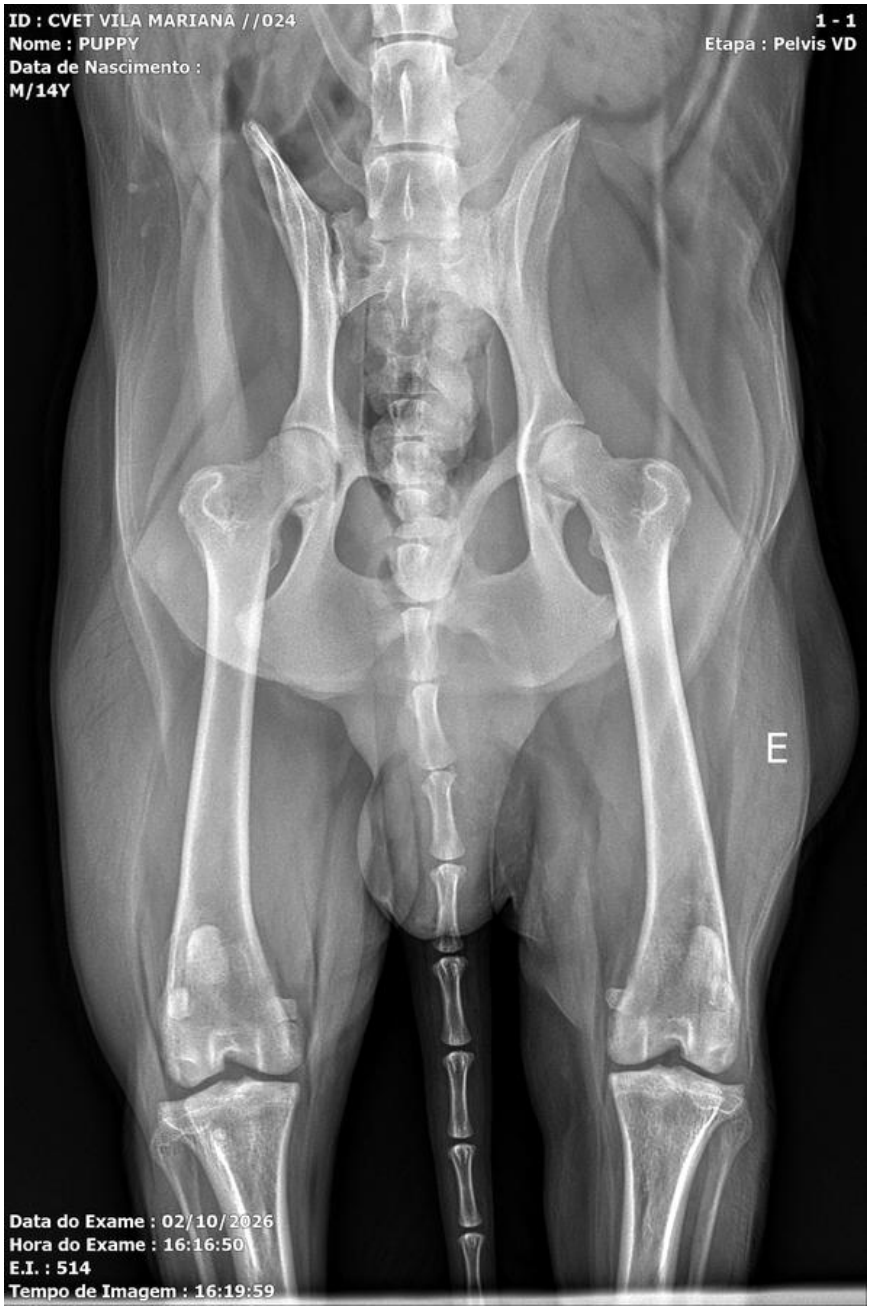
Este laudo foi assinado eletronicamente por **Thabata Nunes** (CRMV SP-30255) em 04/10/2026 às 18:53:01 (horário de Brasília) na plataforma Dr. TIS.

Este QRCode permite link automático com as imagens deste exame. Utilize o seu smartphone ou tablet.

Pet Way
DIAGNÓSTICO POR IMAGEM

Radiologia volante/Telerradiologia
Fone:(11)98724-2449

PACIENTE: PUPPY
ESPÉCIE: CANINO
RESPONSÁVEL PELO ANIMAL: RENATA^KAWAHARA
RAÇA: SRD
GÊNERO: Macho
IDADE: 014Y
EXAME: RAIO X
DATA DO EXAME: 02/10/2026 16:16:50
M. V. SOLICITANTE:
INSTITUIÇÃO: CVET VILA MARIANA

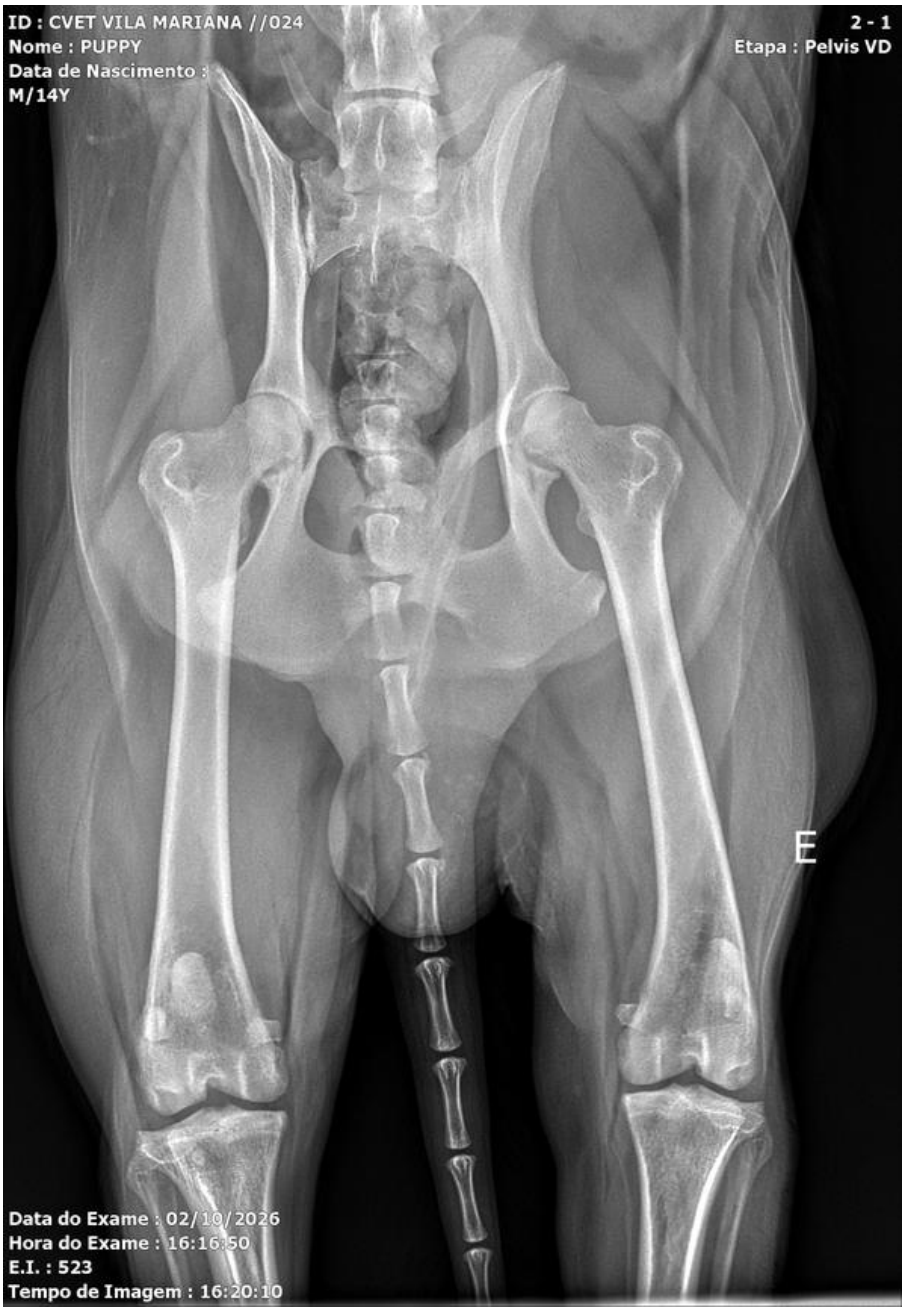


Este QRCode permite link automático com as imagens deste exame. Utilize o seu smartphone ou tablet.

Pet Way
DIAGNÓSTICO POR IMAGEM

Radiologia volante/Telerradiologia
Fone:(11)98724-2449

PACIENTE: PUPPY
ESPÉCIE: CANINO
RESPONSÁVEL PELO ANIMAL: RENATA^KAWAHARA
RAÇA: SRD
GÊNERO: Macho
IDADE: 014Y
EXAME: RAIO X
DATA DO EXAME: 02/10/2026 16:16:50
M. V. SOLICITANTE:
INSTITUIÇÃO: CVET VILA MARIANA



Este QRCode permite link automático com as imagens deste exame. Utilize o seu smartphone ou tablet.